



CÔNG TY CỔ PHẦN CÔNG NGHỆ C+

TÀI LIỆU HƯỚNG DẪN SỬ DỤNG VRPACS (V.2)

I. TẠO ẢNH KEY

1: Chọn bệnh nhân → Mở ca chụp → Chọn ảnh cần tạo ảnh key:

1.1 Tạo key cả ảnh

1.2 Tạo key theo tỷ lệ crop

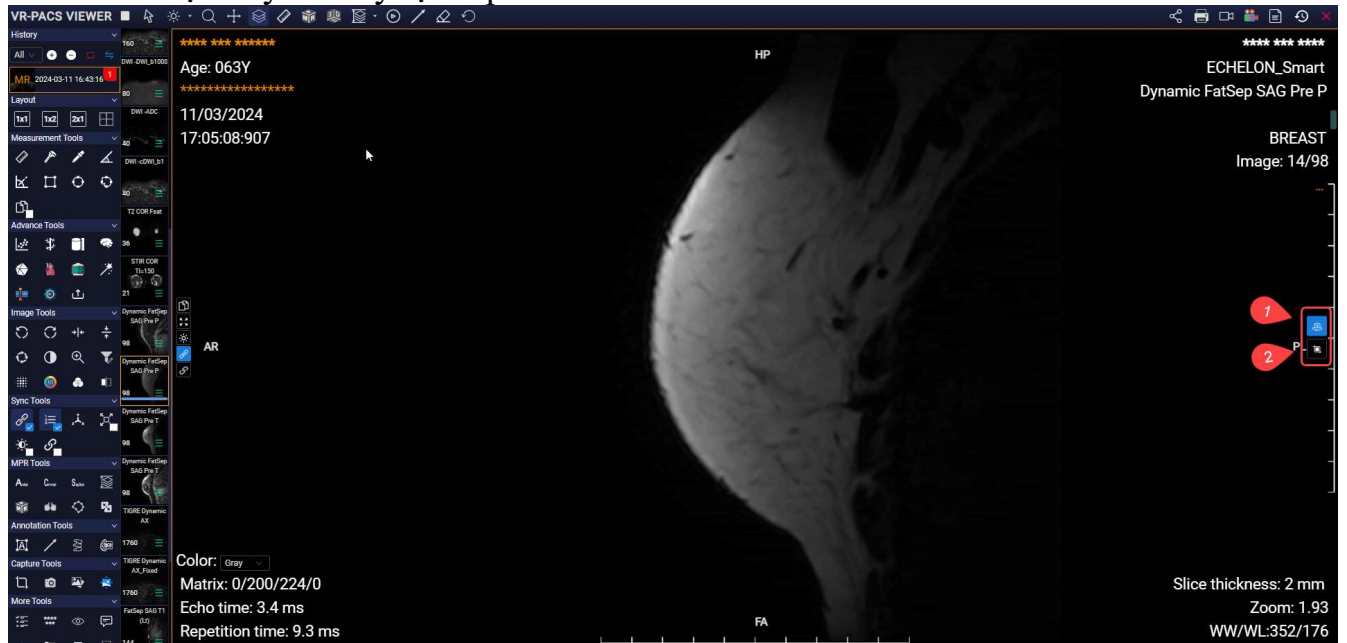

2. Đổi với Crop key:

2.1 Chọn Crop Custom

2.2 Chọn tỷ lệ muốn chọn

2.3 Click **Send to HIS**



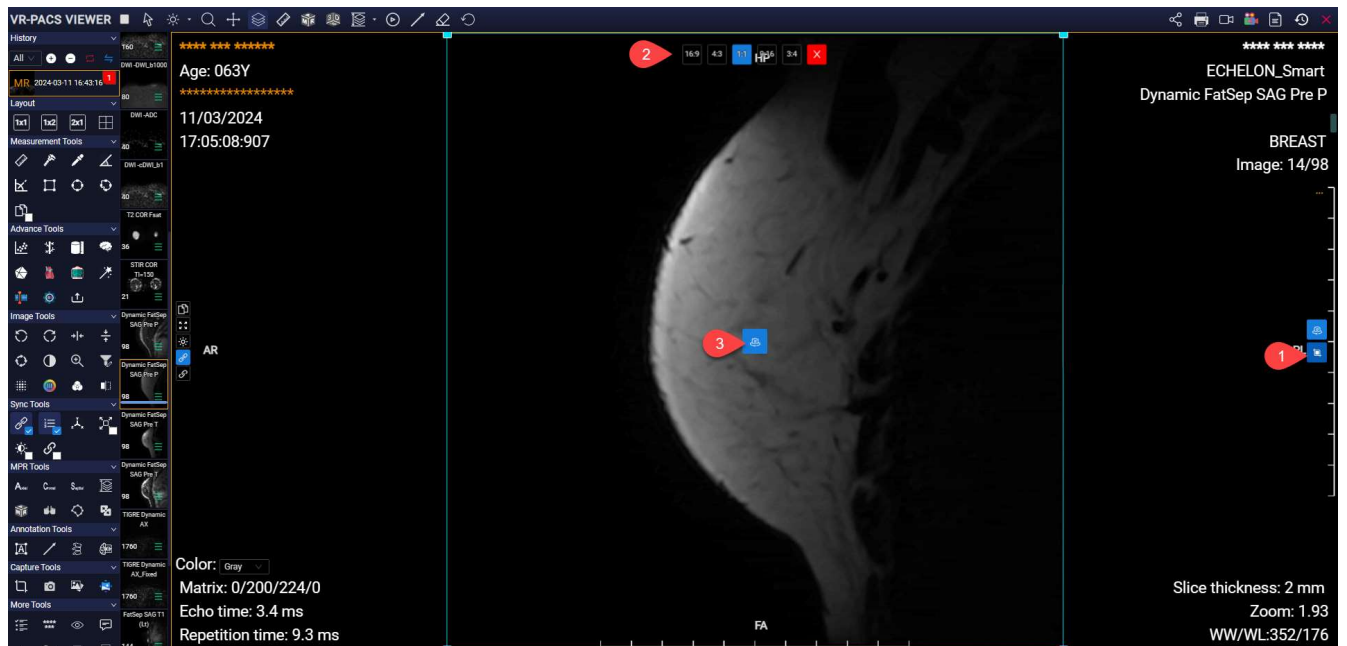

3. Sau khi tạo ảnh key xong nhấn vào nút **Làm mới**

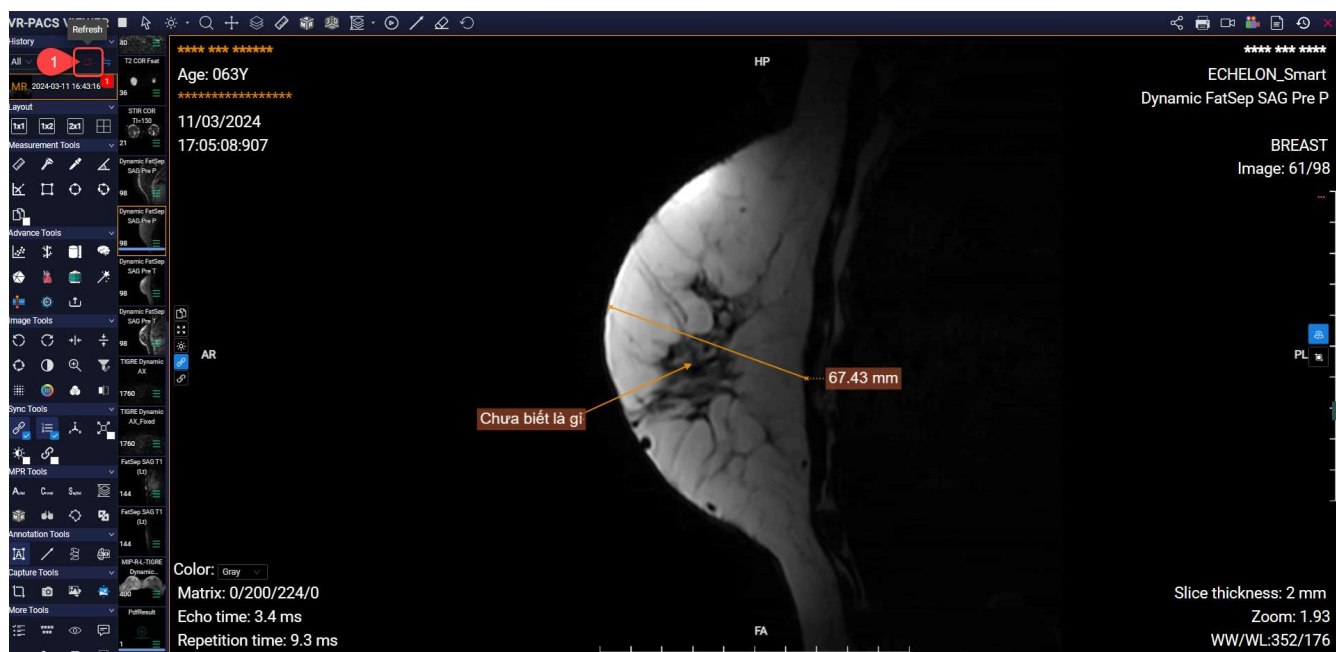

4. Ảnh key sẽ xuất hiện ở seri ảnh keyimage



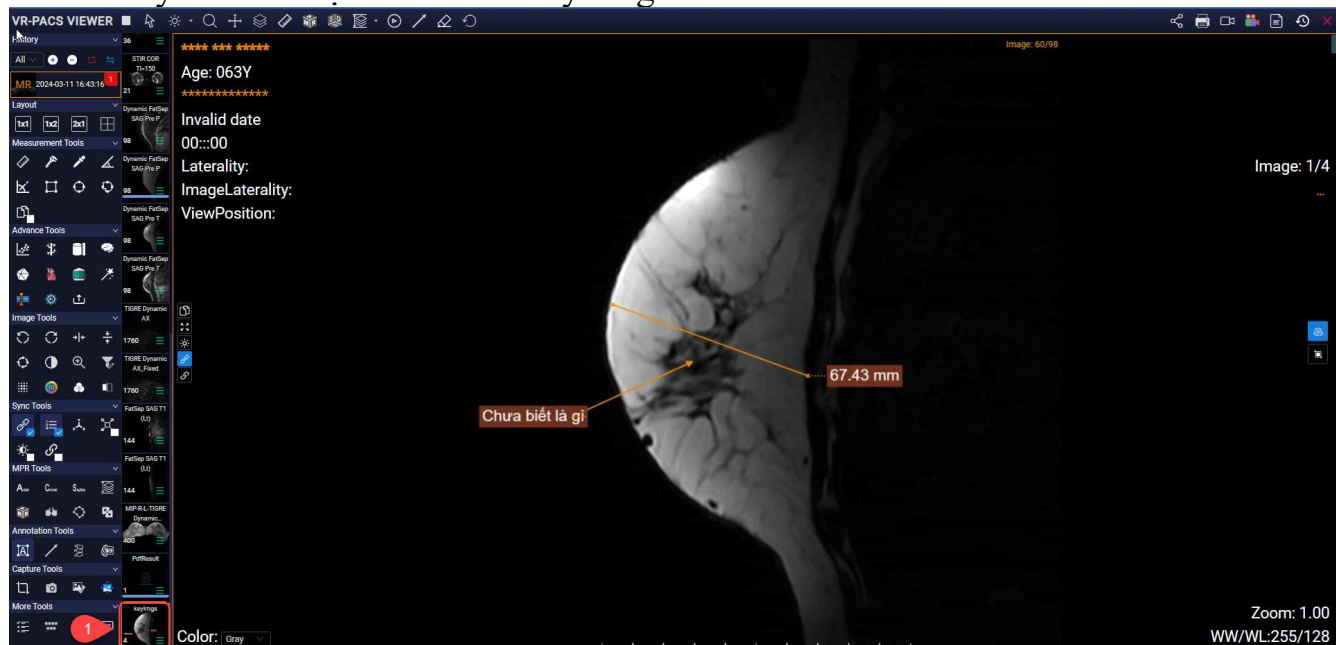

5. Xóa ảnh key

5.1 Chọn Gallery



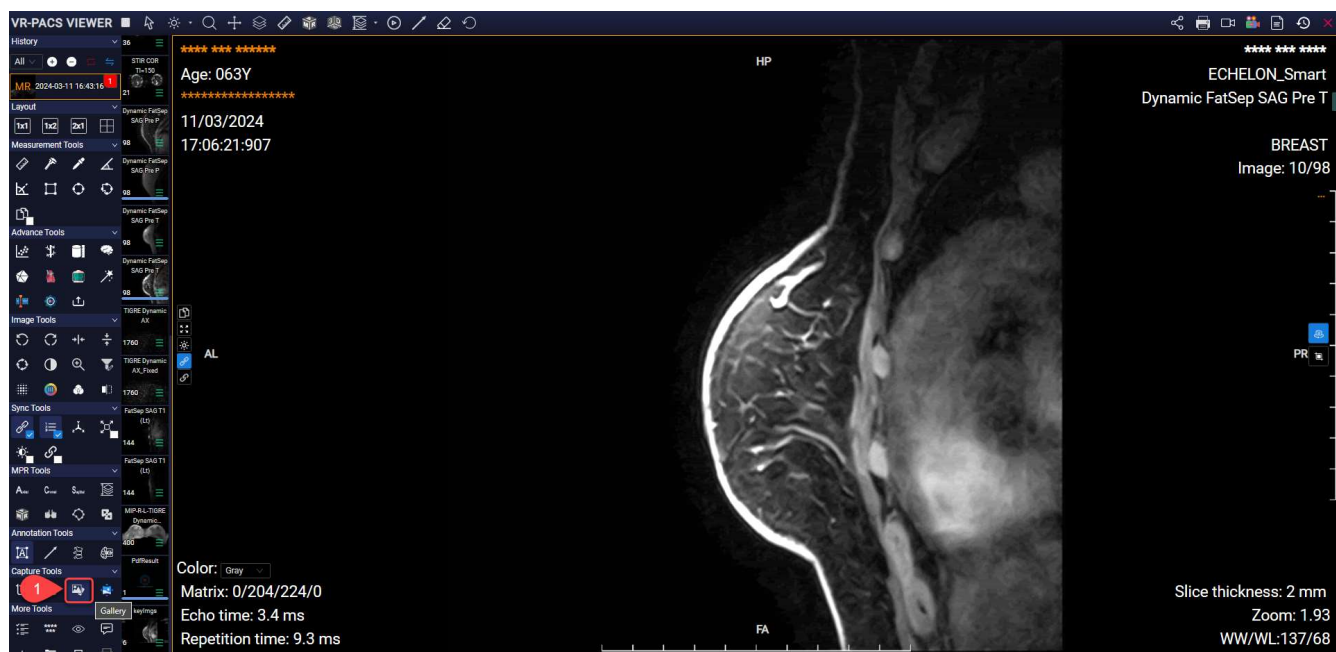

5.2 Chọn ảnh muốn xoá => Delete => Thông báo xoá thành công.

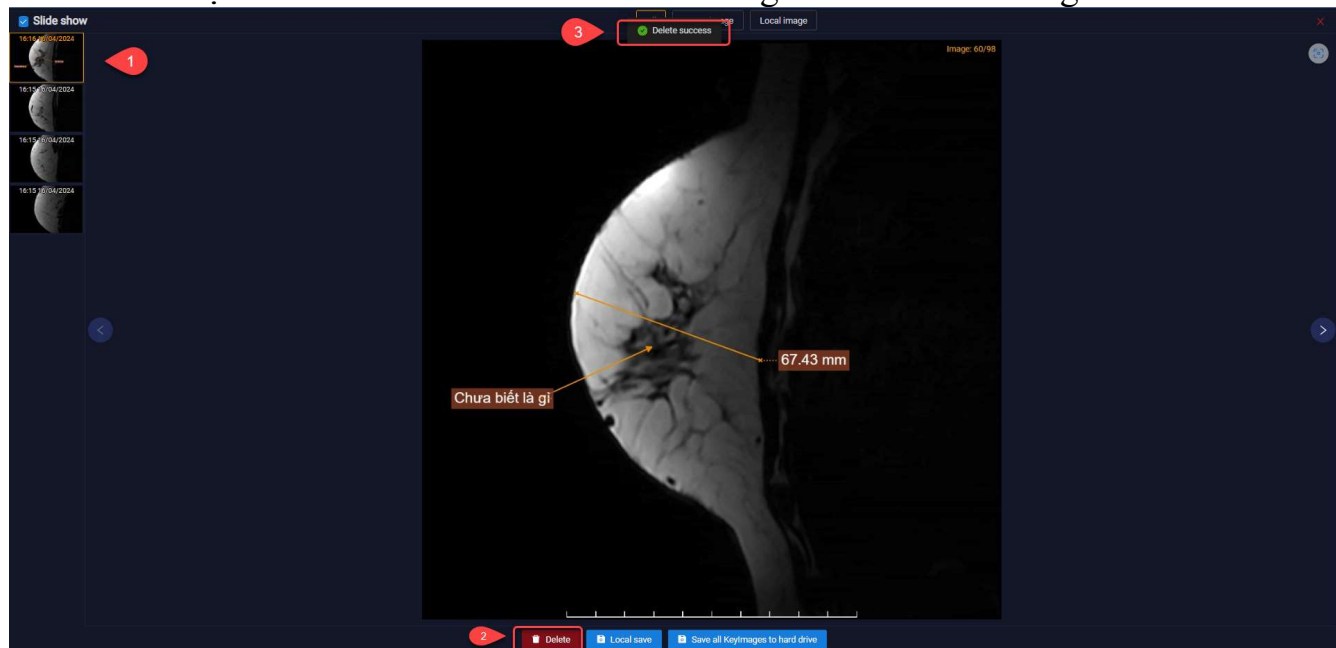

II. Đọc duyệt có ảnh key

1. Chọn ảnh key và mẫu in có ảnh:

- Nhấn vào nút **chọn ảnh**

* Lưu ý: Chọn trước khi duyệt kết quả



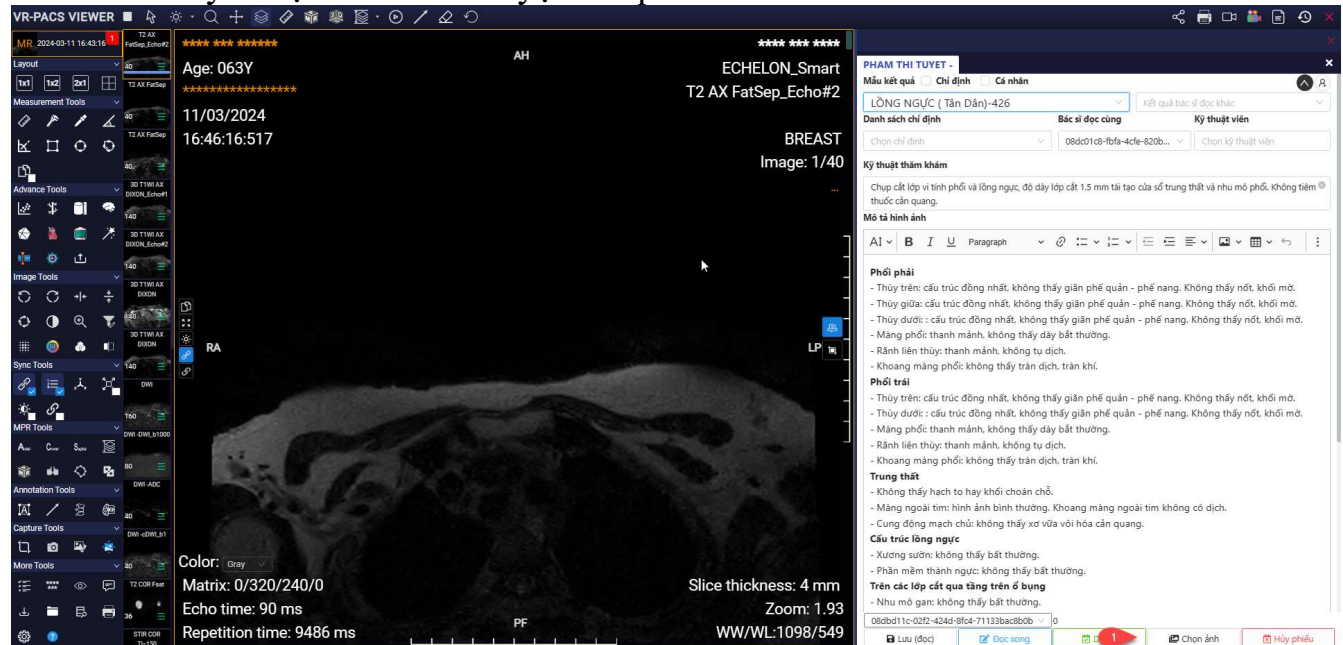

2. Chọn ảnh và mẫu in:

1. Trong phần **Select Images** chọn những ảnh cần hiển thị. (Lưu ý chuột phải để chọn hoặc bỏ chọn, khi chọn sẽ hiển thị viền đỏ và số thứ tự)



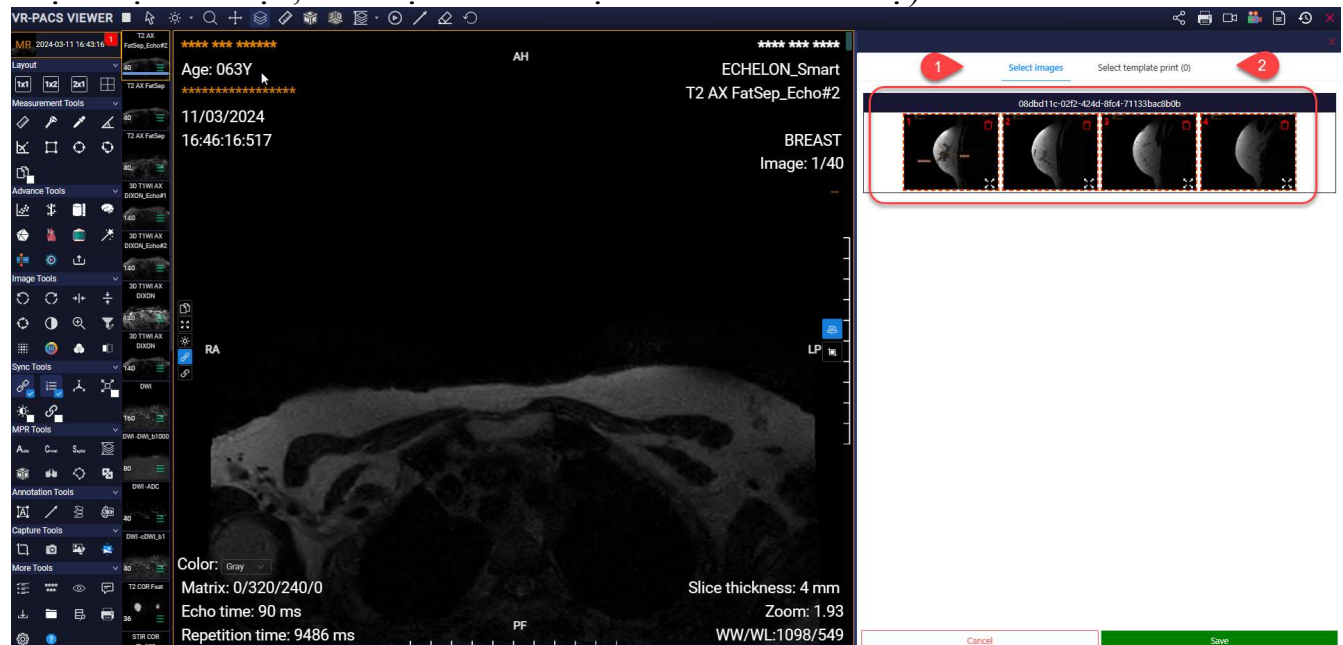

2. Sau đó chọn **Select template print(0)** => Chọn mẫu in 1 (mẫu số 2 từ trái qua hàng trên)

2.1. Chọn mẫu 1

2.2. Save

* **Lưu ý:** Hệ thống sẽ lưu lại lần chọn mẫu đầu tiên và đối với máy đang dùng, sau khi sang máy khác sẽ chọn lại, ngược lại đối với những bệnh viện ko dùng ảnh key sẽ phải chọn lại mẫu nếu không hệ thống sẽ báo **Cannot template**

Select images
Select template print (1)

BỆNH VIỆN ĐA KHOA ABC
KHOA CHẨN ĐOÁN HÌNH ẢNH

18023123

KẾT QUẢ SIÊU ÂM

Họ tên: Nguyễn Văn A Tuổi: 20 Giới tính: Nam
Địa chỉ: Hà Nội
Đối tượng: BHYT Mã thẻ: 123123213213
Chẩn đoán: ABC
Chỉ định: ABC
Mô tả hình ảnh:
Gan: Kích thước bình thường, nhu mô đều, không có khối khu trú, tĩnh mạch của không giãn, không có huyết khối, tĩnh mạch gan không giãn.
Thận trái: Kích thước bình thường, nhu mô dày bình thường, đài bể thận không giãn, nhóm đài trên có hai sỏi đường kính 6.5 mm và 6.5 mm, phân biệt tuy vò rõ. Tuyến thượng thận không to.
Thận phải: Kích thước bình thường, nhu mô dày bình thường, đài bể thận không giãn, nhóm đài trên có hai sỏi đường kính 6.5 mm và 6.5 mm, phân biệt tuy vò rõ. Tuyến thượng thận không to.

Kết luận: Polyp túi mật - Sỏi thận trái - Hình ảnh u xơ tử cung

Hà Nội, ngày tháng năm
BÁC SỸ CHUYÊN KHOA

BS CHỊ NGUYỄN VĂN B

BỆNH VIỆN ĐA KHOA ABC
KHOA CHẨN ĐOÁN HÌNH ẢNH

18023123

KẾT QUẢ SIÊU ÂM

Họ tên: Nguyễn Văn A Tuổi: 20 Giới tính: Nam
Địa chỉ: Hà Nội
Đối tượng: BHYT Mã thẻ: 123123213213
Chẩn đoán: ABC
Chỉ định: ABC
Mô tả hình ảnh:
Gan: Kích thước bình thường, nhu mô đều, không có khối khu trú, tĩnh mạch của không giãn, không có huyết khối, tĩnh mạch gan không giãn.
Thận trái: Kích thước bình thường, nhu mô dày bình thường, đài bể thận không giãn, nhóm đài trên có hai sỏi đường kính 6.5 mm và 6.5 mm, phân biệt tuy vò rõ. Tuyến thượng thận không to.
Thận phải: Kích thước bình thường, nhu mô dày bình thường, đài bể thận không giãn, nhóm đài trên có hai sỏi đường kính 6.5 mm và 6.5 mm, phân biệt tuy vò rõ. Tuyến thượng thận không to.

Kết luận: Polyp túi mật - Sỏi thận trái - Hình ảnh u xơ tử cung

Hà Nội, ngày tháng năm
BÁC SỸ CHUYÊN KHOA

BS CHỊ NGUYỄN VĂN B

BỆNH VIỆN ĐA KHOA ABC
KHOA CHẨN ĐOÁN HÌNH ẢNH

18023123

KẾT QUẢ SIÊU ÂM

Họ tên: Nguyễn Văn A Tuổi: 20 Giới tính: Nam
Địa chỉ: Hà Nội
Đối tượng: BHYT Mã thẻ: 123123213213
Chẩn đoán: ABC
Chỉ định: ABC
Mô tả hình ảnh:
Gan: Kích thước bình thường, nhu mô đều, không có khối khu trú, tĩnh mạch của không giãn, không có huyết khối, tĩnh mạch gan không giãn.
Thận trái: Kích thước bình thường, nhu mô dày bình thường, đài bể thận không giãn, nhóm đài trên có hai sỏi đường kính 6.5 mm và 6.5 mm, phân biệt tuy vò rõ. Tuyến thượng thận không to.
Thận phải: Kích thước bình thường, nhu mô dày bình thường, đài bể thận không giãn, nhóm đài trên có hai sỏi đường kính 6.5 mm và 6.5 mm, phân biệt tuy vò rõ. Tuyến thượng thận không to.

Kết luận: Polyp túi mật - Sỏi thận trái - Hình ảnh u xơ tử cung

Hà Nội, ngày tháng năm
BÁC SỸ CHUYÊN KHOA

BS CHỊ NGUYỄN VĂN B

BỆNH VIỆN ĐA KHOA ABC
KHOA CHẨN ĐOÁN HÌNH ẢNH

18023123

KẾT QUẢ SIÊU ÂM

Họ tên: Nguyễn Văn A Tuổi: 20 Giới tính: Nam
Địa chỉ: Hà Nội
Đối tượng: BHYT Mã thẻ: 123123213213
Chẩn đoán: ABC
Chỉ định: ABC
Mô tả hình ảnh:
Gan: Kích thước bình thường, nhu mô đều, không có khối khu trú, tĩnh mạch của không giãn, không có huyết khối, tĩnh mạch gan không giãn.
Thận trái: Kích thước bình thường, nhu mô dày bình thường, đài bể thận không giãn, nhóm đài trên có hai sỏi đường kính 6.5 mm và 6.5 mm, phân biệt tuy vò rõ. Tuyến thượng thận không to.
Thận phải: Kích thước bình thường, nhu mô dày bình thường, đài bể thận không giãn, nhóm đài trên có hai sỏi đường kính 6.5 mm và 6.5 mm, phân biệt tuy vò rõ. Tuyến thượng thận không to.

Kết luận: Polyp túi mật - Sỏi thận trái - Hình ảnh u xơ tử cung

Hà Nội, ngày tháng năm
BÁC SỸ CHUYÊN KHOA

BS CHỊ NGUYỄN VĂN B

Cancel

Save

3. Sau đó duyệt như bình thường => In và khi in sẽ như hình dưới.



BỆNH VIỆN ĐA KHOA TÂN DÂN
Địa chỉ: Thôn phố Tân An - Thị trấn Tân An - Yên Dũng - Bắc Giang
Điện thoại: 0934.205.123

PHIẾU CHỤP CẮT LỚP VI TÍNH
Họ tên: [REDACTED] Tuổi: 63 Giới tính: Nữ
Địa chỉ: [REDACTED]
Chẩn đoán:
Yêu cầu:

KẾT QUẢ
KỸ THUẬT: Chụp cắt lớp vi tính phổi và lồng ngực, độ dày lớp cắt 1.5 mm tái tạo cửa sổ trung thất và nhu mô phổi. Không tiêm thuốc cản quang.
MÔ TẢ:
Phổi phải
- Thùy trên: cấu trúc đồng nhất, không thấy giãn phế quản - phế nang. Không thấy nốt, khối mờ.
- Thùy giữa: cấu trúc đồng nhất, không thấy giãn phế quản - phế nang. Không thấy nốt, khối mờ.
- Thùy dưới: cấu trúc đồng nhất, không thấy giãn phế quản - phế nang. Không thấy nốt, khối mờ.
- Màng phổi: thanh mảnh, không thấy dày bất thường.
- Rãnh liên thùy: thanh mảnh, không tụ dịch.
- Khoảng màng phổi: không thấy tràn dịch, tràn khí.
Phổi trái
- Thùy trên: cấu trúc đồng nhất, không thấy giãn phế quản - phế nang. Không thấy nốt, khối mờ.
- Thùy giữa: cấu trúc đồng nhất, không thấy giãn phế quản - phế nang. Không thấy nốt, khối mờ.
- Thùy dưới: cấu trúc đồng nhất, không thấy giãn phế quản - phế nang. Không thấy nốt, khối mờ.
- Màng phổi: thanh mảnh, không thấy dày bất thường.
- Rãnh liên thùy: thanh mảnh, không tụ dịch.
- Khoảng màng phổi: không thấy tràn dịch, tràn khí.
Trung thất
- Không thấy hạch to hay khối chiếm chỗ.
- Màng ngoài tim: hình ảnh bình thường. Khoảng màng ngoài tim không có dịch.
- Cung động mạch chủ: không thấy xo vữa vôi hóa cản quang.
Cấu trúc lồng ngực
- Xương sườn: không thấy bất thường.
- Phần mềm thành ngực: không thấy bất thường.
Trên các lớp cắt qua tầng trên ổ bụng
- Nhu mô gan: không thấy bất thường.
- Tuyến thượng thận: không thấy bất thường.
KẾT LUẬN: Hiện không thấy bất thường trên phim chụp cắt lớp vi tính lồng ngực.

Kết quả đọc bởi Giảng viên bộ môn Chẩn đoán hình ảnh trường Đại học Y Hà Nội - Bác sỹ khoa CDHA BV Việt Đức

Chú ý: Nếu thấy dấu hiệu bất thường xin đề nghị đi khám lại nhớ mang theo giấy này.
Xin cảm ơn!

Ngày 16 tháng 04 năm 2024
BÁC SỸ CHUYÊN KHOA

1



BỆNH VIỆN ĐA KHOA TÂN DÂN
Địa chỉ: Thôn phố Tân An - Thị trấn Tân An - Yên Dũng - Bắc Giang
Điện thoại: 0934.205.123

PHIẾU CHỤP CẮT LỚP VI TÍNH
Họ tên: [REDACTED] Tuổi: 63 Giới tính: Nữ
Địa chỉ: [REDACTED]

HÌNH ẢNH


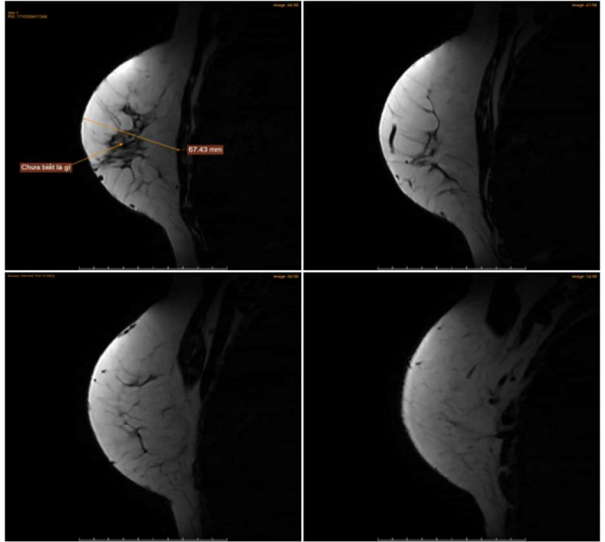

2

pg. 7